

uploading number VFA1-2655083

SPONDYLOSEBEFUND

(für Boxer ab 2 Jahren)



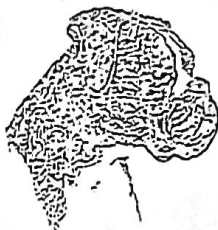

BOXER-KLUB E.V. Sitz München
Veldener Straße 64 + 66 · 81241 München
Tel. 089/54 67 08-0 · Fax 089/54 67 08-20

Name des Hundes:

Emelaz Invierno

Rüde ☒

Hündin ☐

Zuchtbuch-Nr.:

SE21327/2019

Täto./Chip-Nr.:

752098100926521

Wurtag:

2019-02-11

Besitzer (genaue Anschrift):

Linda Antonsson Fyrklöregatan 149

449 34 Nödinge, Schweden

linda-antonsson@gmail.com

Datum der Röntgenaufnahmen:

2021-02-18

Unterschrift des Eigentümers/

Besitzers als Einverständniserklärung:

Linda Antonsson

Die Röntgenaufnahmen werden mit Einsendung Eigentum des Rassehund-Zuchtvereins. Der Eigentümer/Besitzer bestätigt mit seiner Unterschrift die Identität des geröntgten Hundes und beauftragt den BfK, eine kostenpflichtige Auswertung vornehmen zu lassen.

Bestätigung des Röntgentierarztes

1. Die Ahnentafel wurde vor Anfertigung der Röntgenaufnahme vorgelegt. Diese Röntgenuntersuchung ist darin vermerkt.

2. Die Identität des Hundes wurde überprüft; sie ist mit der in der Ahnentafel verzeichneten Täto./Chip-Nr. identisch.



Bemerkungen:

Datum:

Unterschrift:

LEG. VETERINÄR
ÅSA JÄMTÉN HAUER
Evidensia Djurkliniken Frölunda
Torgny Segerstedts gatan 70
426 69 Västra Frölunda
Tel. +4631694844

Die Auswertung der Röntgenaufnahme erfolgt durch die HD-Beurteilungsstelle des Boxer-Klub E.V.:
Dr. Silke Viefhues, Bunsenstraße 20, 59229 Ahlen

SPONDYLOSEBEFUND



Spondylose-Grad 0



Spondylose-Grad 1



Spondylose-Grad 2



Spondylose-Grad 3



Spondylose-Grad 4

Ahlen, den

1.3.21

MV

Stempel und Unterschrift

